

CUVÂNT ÎNAINTE

Stimați Colegi, Dragi Prieteni,

Ne bucurăm să vă avem alături în cadrul celei de-a 11-a ediții a Congresului Societății Române de Ultrasonografie în Obstetrică și Ginecologie, ce se desfășoară în perioada 7-9 septembrie 2023, în Cluj-Napoca.

Manifestarea este acreditată de Colegiul Medicilor din România cu 15 credite EMC și este precedată de cursul ISUOG Basic Training – Secrets of the Heart. Cursul a fost creditat de către CMR cu 5 credite EMC.

Sperăm ca aceste evenimente să fie memorabile, atât sub aspect științific, cât și social.

Prezența dvs. reprezintă un excelent prilej de a sintetiza și împărtăși cunoștințele actuale în ceea ce privește ultrasonografia în obstetrică-ginecologie, precum și de a deschide noi orizonturi, direcții și aplicații în acest domeniu. Scopul principal este acela de a participa la educația medicală continuă a medicilor ginecologi, dar și de formare profesională a medicilor rezidenți și a tinerilor specialiști.

Avem certitudinea că programul științific, pe care l-am realizat cu sprijinul colegilor din centrele cu tradiție din România, precum și a unor renumiți medici din străinătate, vor satisface pe deplin așteptările dumneavoastră într-o atmosferă colegială, plină de informații și dialoguri constructive.

Cu gânduri bune,

Prof. Dr. Radu Vlădăreanu,

Prof. Dr. Claudiu Mărginean,

Prof. Dr. Daniel Mureșan



Societatea Română de Ultrasonografie în Obstetrică și Ginecologie

Președinte SRUOG

Prof. Dr. Radu Vlădăreanu

Președinți de Onoare

Prof. Dr. Dimitrie Pelinescu-Onciul

Prof. Dr. Florin Stamatian

Prim-Vicepreședinți

Prof. Dr. Maria Bari

Prof. Dr. Claudiu Mărginean

Vice-Presedinți

Prof. Dr. Mircea Onofriescu

Prof. Dr. Vlad Tica

Prof. Dr. Daniel Mureșan

Prof. Dr. Liana Pleș

Prof. Dr. Ștefania Tudorache

Trezorier

Dr. Carmen Cheleş

Secretar

Dr. Marius Vicea Calomfirescu



Invitați SRUOG 2023

Prof.Dr. Maria Bari

Prof.Dr. Costin Berceanu

Prof.Dr. Elvira Brătilă

Prof.Dr. Iuliana Ceașu

Prof.Dr. Mihaela Grigore

Prof.Dr. Dominic Iliescu

Prof.Dr. Claudiu Mărginean

Prof.Dr. Cristina Oana Mărginean

Prof.Dr. Claudia Mehedințu

Prof.Dr. Daniel Mureșan

Prof.Dr. Dragoș Nemescu

Prof.Dr. Mircea Onofriescu

Prof.Dr. Laurențiu Pirtea

Prof.Dr. Liana Pleș

Prof.Dr. Lucian Pușcașiu

Prof.Dr. Inessa Safonova (Ucraina)

Prof.Dr. Ioan Sas

Prof.Dr. Florin Stamatian

Prof.Dr. Demetra Socolov

Prof.Dr. Răzvan Socolov

Prof.Dr. Vlad Tica

Prof.Dr. Ștefania Tudorache

Prof.Dr. Radu Vlădăreanu

Prof.Dr. Gabriela Zaharie

Conf.Dr. Costin Anastasiu

Conf.Dr. Elena Bernad

Conf.Dr. Roxana Bohîlțea

Conf.Dr. Radu Chicea

Conf.Dr. Răzvan Ciortea

Conf.Dr. Gheorghe Cruciat

Conf.Dr. Doru Diclescu

Conf.Dr. Liliana Gozar

Conf.Dr. Andrei Măluțan

Conf.Dr. Romeo Micu

Conf.Dr. Dan Ona

Conf.Dr. Anca Panaitescu
Conf.Dr. Aida Petca
Conf.Dr. Ioana Rotar
Conf.Dr. Cristina Vasiliu
Asist. Univ. Dr. Tunde Kovacs
Asist. Univ. Dr. Elena Mihălceanu
Sef L. Dr. Alexandru Comănescu
Sef L. Dr. Corina Grigoriu
Sef L. Dr. Laurențiu Ciprian Pătru
Sef L. Dr. Adrian Rațiu
Sef L. Dr. Laura Suci
Sef L. Dr. Mihaela Tîrnovanu
Sef L. Dr. Mona Zvânca
Sef L. Dr. Valentin Varlas
Dr. Dragoș Albu
Dr. Marius Vicea Calomfirescu
Dr. Carmen Cheleş

Dr. Dan Dumitrașcu
Dr. Ioana Dumitrașcu
Dr. Simona Duța
Dr. Tudor Iacovache
Dr. Gheorghe Iliev
Dr. Călina Maier
Dr. Bogdan Mureșan
Dr. Andrei Nanu
Dr. Răzvan Rădulescu Botica
Dr. Hadi Rahimian
Dr. Puiu Serghei
Dr. Răzvan Stanca
Dr. Mihaela Steriu
Dr. Fred Ushakov (Marea Britanie)
Dr. Ana Maria Vayna
Dr. Alina Veduța

Comisia de evaluare a posterelor

Prof. Dr. Liana Pleș
Conf. Dr. Ioana Rotar



INFORMAȚII UTILE

Secretariat. Secretariatul științific va fi amplasat în cadrul Grand Hotel Napoca și va funcționa după următorul program:

Joi, 07 septembrie: 08:00 - 19:00

Vineri, 08 septembrie: 08:00 - 19:00

Sâmbătă, 09 septembrie: 08:00 - 13:00

Ecuson. Se eliberează pentru toți participanții înscriși la manifestare, pentru persoanele însoțitoare precum și pentru expozanți. Accesul în sălile de lucrări și la cine se va face strict în baza ecusonului eliberat la secretariat.

Sesiunea de postere. Materialele pentru posterele în format Power Point/.jpg vor rula pe perioada congresului, în zona desemnată.

Rezumate. Rezumatele abstractelor trimise se vor publica în numărul viitor al revistei Ginecologia.ro, (indexată BDI), ce poate fi accesată pe site-ul <http://revistaginecologia.ro>

Certificatul de participare. În ultima zi a manifestării, participanții vor primi de la Secretariatul manifestării un Certificat de Participare. Vă reamintim faptul că Cel de-al 11-lea Congres SRUOG a fost creditat cu **15 credite EMC** de către Colegiul Medicilor din România, iar cursul pre-congres a fost creditat cu **5 credite EMC**.

Limbile oficiale ale manifestării sunt: română și engleză

În atenția participanților. Comitetul de Organizare și PROEVENTS & CONFERENCES nu își asumă responsabilitatea pentru deteriorări sau distrugeri de orice natură datorate participanților sau însoțitorilor acestora și nici pentru pierderi sau deteriorări ale bagajelor sau ale altor bunuri personale ale participanților. Orice cheltuieli angajate la restaurantele hotelurilor sau la mini barul din cameră vor fi suportate integral de către participanți. PROevents & Conference nu își asumă responsabilitatea pentru conexiunea la internet, dispozitivele personale sau orice alte situații/condiții referitoare la conectarea defectuoasă a fiecărui participant la platformă.

Contact organizatori:

Alina Hanuschi, 0752 168 817, alina.hanuschi@palomatours.com

Sorin Dandu, 0771 608 136, sorin.dandu@palomatours.com

Partener oficial – PROevents & CONFERENCE

www.medical-congresses.com



PROGRAM ȘTIINȚIFIC



SAMPLE OF ISUOG BASIC TRAINING



7 SEPTEMBER 2023

Highlights of the ISUOG's Basic Training Course: The Secrets of the Heart

Launching BT on the ISUOG Academy e-Learning platform

Course Chair: Dr. Gihad CHALOUHI, MD, PhD

Time	Lecture	Speakers
08:30-09:00	Welcome + Introduction of ISUOG course	Gihad Chalouhi Radu Vlădăreanu Claudiu Mărginean
09:00-09:30	The 6 steps approach	Marius Calomfirescu
09:30-10:00	The 20+2 planes approach to the routine mid trimester scan	Radu Vlădăreanu
10:00-10:30	Obtaining and interpreting heart views	Dominic Iliescu
10:30-11:00	Break	
11:00-11:30	Optical Ultrasound Simulation in Fetal Echocardiography	Gihad Chalouhi
11:00-12:00	Congenital Heart Defects: Interactive Quiz with voting	Claudiu Mărginean
12:00-13:00	Live demo with Voluson Expert 22	Gihad Chalouhi
13:00-13:30	Questions	
13:30-14:30	Lunch Break	
Time	Practical Workshop	Speakers
14:30-15:30	Session 1- Practical workshop on OPUS simulators: From normal heart to congenital heart defects	Gihad Chalouhi Marius Calomfirescu Dominic Iliescu Claudiu Mărginean
15:30-15:45	Break	
15:45-16:45	Session 2- Practical workshop on OPUS simulators: From normal heart to congenital heart defects	Gihad Chalouhi Marius Calomfirescu Dominic Iliescu Claudiu Mărginean
16:45-17:00	Break	
17:00-18:00	Session 3- Practical workshop on OPUS simulators: From normal heart to congenital heart defects	Gihad Chalouhi Marius Calomfirescu Dominic Iliescu Claudiu Mărginean
18:00-18:15	End of workshop	



ECHILIBRU MENOPAUZA

Acesta este un supliment alimentar.
Citiți cu atenție prospectul/ informațiile de pe ambalaj.

JOI, 7 SEPTEMBRIE

	Sala Atena	Sala Viena	Sala Forum
16 ⁰⁰ 19 ⁰⁰	<i>Chairs: Mircea Onofriescu, Liana Pleș, Demetra Socolov</i>	<i>Chairs: Gabriela Zaharie, Ștefania Tudorache, Anca Panaitescu</i>	<i>Chairs: Ioan Sas, Bogdan Mureșan, Elena Bernad</i>
16 ⁰⁰ 16 ²⁰	Mihaela Steriu Role of parental consanguinity and specific ultrasound features	Dominic Iliescu Artificial intelligence in Obstetrics. Are we done yet?	Laura Suci Aspecte ecografice ale tranziției la viața extrauterină
16 ²⁰ 16 ⁴⁰	Mircea Onofriescu Ecografia poate prevedea histerectomia de hemostaza în caz de placenta praevia acretizată	Gabriela Zaharie Rolul ecografiei în monitorizarea nou-născuților cu defecte de tub neural	Valentin Varlas Third-trimester measurements of soft tissue and epicardial fat for assessment of fetal growth
16 ⁴⁰ 17 ⁰⁰	Corina Grigoriu Predicția nașterii premature – de la ghiduri la practica zilnică – corelații clinice, microbiologice și ecografice	Mihaela Tîrnovanu Hamartomul o tumoră mamară rară - prezentare cazuri și review al literaturii	Ioan Sas, Tomescu Larisa-Cristina, Nicolae Nicoleta, Șerban Denis Mihai, Boroza Florina Noduli corionici: Semn ecografic incipient al afectării sarcinii
17 ⁰⁰ 17 ²⁰	Liana Pleș Diagnosticul ecografic preoperator al tumorilor ovariene - pledoarie pentru o terminologie unitară	Gheorghe Cruciat, Larisa Ciule, P. Cotutiu, Andreea Florian, Diana Sechelariu, Maia Chaikh, Roberta Cherecheș Supravegherea ecografică a grosimii endometrului la pacientele tratate cu Tamoxifen	Marius Craina, Mădălina Timircan, Bogdan Sorop, Daiana Puichita, Elena Bernad Uterine adenomiosis-fibromatosis, differential diagnosis and management
17 ²⁰ 17 ⁴⁰	Demetra Socolov, Iulia Ciongradi, Radu Russu, Ioan Sârbu, Dorina Minciuna, Raluca Haba, Ingrid Vasilache Diagnosticul prenatal al uropatiilor obstructive și managementul postnatal	Ștefania Tudorache Obesity and multiple scarred uterus – a problem of the underprivileged population in South-West Romania	Dan Dumitrașcu-Biriș Acuratețea testului biochimic în depistarea fetilor cu aneuploidii

17 ⁴⁰ 18 ⁰⁰	<u>Daniel Mureșan</u> Diagnosticul anomaliilor de fuziune facială	<u>Anca Panaitescu</u> Aspecte ecografice deosebite în sarcinile cu lupus - chondrodysplazia punctată	<u>Bogdan Mureșan</u> Diagnosticul prenatal al anomaliilor genetice - Rezultatele centrului de medicină fetală Timișoara
18 ⁰⁰ 18 ¹⁵	<u>Ioana Rotar</u> Sinechiile uterine aspecte ecografico-histeroscopice	<u>Simpozion MagnaPharm, Mihaela Oancea</u> Viviflor, o combinație unică, cu mecanism sinergic dual în atrofia vaginală	<u>Elena Bernad, Andreea Moza, Marius Craina</u> Ultrasonography-detected endometrial cavity fluid's clinical significance
18 ¹⁵ 18 ³⁰	<u>Răzvan Socolov, Mona Akad, Ioana Păvăleanu</u> Modificarea caracteristicilor ecografice ovariene în cursul tratamentelor pentru infertilitate	<u>Fluomizin, tratamentul fără antibiotic al infecțiilor vaginale</u>	<u>Simpozion Gedeon Richter, Daniel Mureșan</u> Lidbree - Opțiunea Gedeon Richter pentru Ameliorarea Durerii în procedurile cervicale și intrauterine
18 ³⁰ 18 ⁴⁵	<u>Simpozion Sandoz, Radu Vlădăreanu</u> Opțiuni terapeutice moderne în durerea din sfera ginecologică	<u>Gabriela Zaharie</u> Limitele ecografiei în diagnosticul antenatal al malformațiilor din punctul de vedere al neonatologului	<u>Răzvan Rădulescu Botica</u> Posterior fossa anomalies
18 ⁴⁵ 19 ⁰⁰	<u>Dragoș Nemescu</u> Datarea sarcinii funcție de lungimea cranio-podală (LCR): care tabel de referință este potrivit pentru populația noastră?	<u>Anca Panaitescu</u> Sindroame genetice cu restricție de creștere fetală	<u>Mona Zvâncă</u> Diagnosticul antenatal al formațiunilor chistice intra-abdominale fetale

19⁰⁰ - 20⁰⁰ Deschiderea Congresului SRUOG – Sala Atena

20⁰⁰ Welcome Cocktail - Grand Hotel Napoca



De 15 ani Ferinject® îmbunătățește rezultatele pacienților^{1,2}

Tratamentul anemiei feriprive cu Ferinject® poate conduce la:



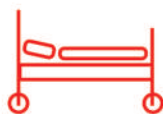

Reducerea duratei de spitalizare^{1,3}



Reducerea numărului de respitalizări²



Reducerea transfuziilor de sânge^{1,3}



Reducerea costurilor pentru spital¹

Modul de administrare și eficiența Ferinject®



În 15 minute pot fi administrate 1000 mg fier⁵



Tratamentul cu **Ferinject®** cu 1 zi înainte de **intervenția chirurgicală**, poate reduce transfuziile de sânge la pacienții cu deficit de fier/anemie feriprivă⁶

Ferinject este indicat în tratamentul carenței de fier, când preparatele de fier orale nu sunt eficiente sau preparatele de fier orale nu pot fi utilizate sau există o necesitate clinică de administrare rapidă de fier. Diagnosticul de carență de fier trebuie să se bazeze pe analize de laborator.⁵

1. Froessler B, et al. Ann Surg. 2016;264:41–6. **2.** Kotzé A, et al. Br J Anaesth. 2012;108(6):943–52. **3.** Khalafallah A, et al. The Lancet. 2016;390:78–3. **5.** Rezumatul Caracteristicilor Produsului Ferinject®, Mai 2022. **6.** Spahn DR, et al. Lancet. 2019;393(10187):2201–12.

Informații abbreviate din Rezumatul Caracteristicilor Produsului Ferinject®

Denumirea comercială a medicamentului
 Ferinject 50 mg fier/ml soluție injectabilă/perfuzabilă
 Compoziția calitativă și cantitativă
 Un ml de soluție conține fier 50 mg sub formă de

carboximaltoză fierică.
 Fiecare flacon a 10 ml conține fier 500 mg sub formă de carboximaltoză fierică.
 Excipienți cu efect cunoscut:
 Un ml de soluție conține sodiu până la 5,5 mg (0,24 mmol).
Forma farmaceutică
 Soluție injectabilă/perfuzabilă.

Soluție apoasă, de culoare brun închis, netransparentă.
Indicații terapeutice
 Ferinject este indicat pentru tratamentul carenței de fier când:
 - preparatele de fier orale nu sunt eficiente;
 - preparatele de fier orale nu pot fi utilizate;
 - există o necesitate clinică de administrare rapidă de fier.

Diagnosticul de carență de fier trebuie să se bazeze pe analize de laborator.
 Data revizuirii textului RCP Ferinject: Mai 2022.
 Acest medicament se eliberează pe bază de prescripție medicală P99.

VINERI, 8 SEPTEMBRIE

	Sala Atena	Sala Viena	Sala Forum
08 ³⁰ 11 ¹⁰	<i>Chairs: Florin Stamatian, Răzvan Socolov, Lucian Pușcașiu</i>	<i>Chairs: Dragoș Nemescu, Aida Petca, Corina Grigoriu</i>	<i>Chairs: Roxana-Elena Bohilțea, Valentin Varlas, Simona Duța</i>
8 ³⁰ 8 ⁵⁰	<u>Răzvan Socolov, Ioan Sirbu, Mădălina Andriescu, Alina Romanescu, Maria Bucur Grosu, Gabriela Sbera, Gabriela Dumachita Sargu, Loredana Toma</u> Diagnosticul și prognosticul anomaliilor fetale de tip omfalocel	<u>Dragos Albu</u> Preimplantation genetic testing for monogenic disease from bench to bedside	<u>Roxana Bohilțea, Cristiana-Elena Durdu</u> Uterine artery embolization as an initial intervention for caesarean scar pregnancy, followed by suction evacuation: a conservative treatment approach
8 ⁵⁰ 9 ¹⁰	<u>Inessa Safonova, Roman Safonov</u> Scar pregnancy. Pre-surgical ultrasound and sono-endo parallel images	<u>Corina Grigoriu</u> Imagistica sânnului - avantajele și limitele noilor tendințe de screening și diagnostic	<u>Dan Dumitrașcu-Biriș</u> Managementul fătului cu restricție de creștere tardivă în sarcină
9 ¹⁰ 9 ³⁰	<u>Liana Pleș</u> Evaluarea ecografică a corpului calos - o metodă simplă	<u>Simpozion Vedra, Radu Vlădăreanu</u> O nouă abordare terapeutică în managementul infecțiilor cu HPV în sfera ginecologiei	<u>Carmen Cheles, Shadia Ateia</u> The 360* ultrasound examination of the uterus
9 ³⁰ 9 ⁵⁰	<u>Simpozion Vifor Pharma</u> Oportunități de management al anemiei feriprive și deficitului de fier în obstetrică-ginecologie, în spitalele din România Moderatori: Daniel Mureșan, Radu Vlădăreanu 1. Practici curente privind managementul deficitului de fier în ginecologie. Implicațiile deficitului de fier și anemiei feriprive la	<u>Aida Petca</u> First-trimester ultrasound - looking beyond pregnancy location, viability, and accurate gestational age	<u>Serghei Puiu, Carolina Tambala</u> Fetal heart assessment on routine first-trimester ultrasound scan
9 ⁵⁰ 10 ¹⁰		<u>Simpozion Merck Romania, Romeo Micu</u> Evoluție dincolo de rezultatele tradiționale	<u>Ioana Dumitrașcu-Biriș</u> Diagnosis and outcome of CHARGE syndrome and congenital heart disease

	pacientele cu afecțiuni ginecologice, <u>Gabriela Caracostea</u> 2. Gestionarea sângelui pacientului (PBM) în obstetrică – este o urgență? Actualități legislative, <u>Dominic Iliescu</u> 3. Concluzii și discuții		
10 ¹⁰ 10 ³⁰	<u>Florin Stamatian</u> Ecografia obstetricală - o provocare profesională	Simpozion Gedeon Richter <u>Tommaso Simoncini</u> <u>Daniel Mureșan</u> E ₄ tetrol can make the difference that matters	<u>Valentin Varlas</u> Imaging evaluation of textilomas after abdominal surgery in Ob/Gyn <u>Roxana-Elena Bohiltea,</u> <u>Cristiana-Elena Durdu</u> Advancements in ultrasound assessment of fetal genitalia for accurate diagnosis and comprehensive counseling
10 ³⁰ 10 ⁵⁰	<u>Stefania Tudorache</u> The scar ectopy epidemics		
10 ⁵⁰ 11 ¹⁰	<u>Lucian Pușcașiu</u> SROG și Cochrane România - o sinergie (demult) așteptată	<u>Dragos Nemescu</u> Impactul diferitelor tabele de referință asupra caracterizării creșterii fetale	<u>Simona Duța</u> Diagnostic și conduită în anemia fetală
11¹⁰ - 11⁴⁰ Pauză de cafea			
11 ⁴⁰ 13 ³⁰	<i>Chairs: <u>Elvira Brătîlă,</u> <u>Claudia Mehedințu,</u> <u>Mihaela Grigore</u></i>	<u>Sesiune Cardiologie</u> <i>Chairs: <u>Tunde Kovacs,</u> <u>Liliana Gozar,</u> <u>Ioana Dumitrașcu - Birîș</u></i>	<i>Chairs: <u>Costin Berceanu,</u> <u>Laurențiu Pirtea,</u> <u>Adrian Rațiu</u></i>
11 ⁴⁰ 12 ⁰⁰	<u>Radu Vlădăreanu,</u> <u>Andrei Trăistaru</u> Markeri ecografici utili în evaluarea fosei posterioare	<u>Tunde Kovacs</u> Hipoplazia de inimă stângă - diagnostic prenatal și conduită	<u>Costin Berceanu</u> Monochorionic twins. An update on hematological disorders
12 ⁰⁰ 12 ²⁰	<u>Elvira Brătîlă</u> Evaluarea compartimentului posterior pre și post-operator la pacienta cu endometrioză	<u>Liliana Gozar</u> Patologia cordului stâng din perioada fetală în perioada neonatală	<u>Bogdan Mureșan</u> Diagnosticul prenatal al microdelețiilor - Rolul testelor ADN fetal liber din sângele matern
12 ²⁰ 12 ⁵⁰	Simpozion Sunwave Pharma <u>Daniel Mureșan</u> Tratatamentul infecțiilor vulvo-vaginale - calea	12 ²⁰ 12 ³⁵ Simpozion MagnaPharm, Radu Vlădăreanu OvyX, clindamicina cu administrare intravaginală	<u>Adrian Rațiu</u> Evaluarea ecografică a patologiei ovariene

	spre confortul interior, 15 min Claudiu Mărginean Terapii alternative în menopauză, 15 min	12 ³⁵ 12 ⁵⁵	Ioana Dumitrașcu- Biriș Fetal Cardiomyopathies	Călina Maier Formațiune chistică mediastinală fetală: malformație pulmonară sau esofagiană? prezentare de caz și discuții
12 ⁵⁰ 13 ¹⁰	Simpozion Theramex, Elvira Brătilă Seasonique - O altă abordare în contracepție!	12 ⁵⁵ 13 ¹⁰	Simpozion Alkaloid, Daniel Mureșan Importanța nutriției și a suplimentelor alimentare de la planificarea sarcinii până la alăptare	Simpozion Bionorica, Radu Vlădăreanu Abordare non-hormonală în tratamentul mastodiniei, mastopatiei și al menopauzei
13 ¹⁰ 13 ³⁰	Claudia Mehedințu Pelvic ultrasonography: not so "straightforward" cases!		Laurențiu Ciprian Pătru First and second trimester morphological assessment of the fetus. What to tell, when and how?	Laurențiu Pirtea, O. Balint, C. Secosan, A. Iliaș, L. Balulescu, D. Brașoveanu, M. Pirtea, D. Grigoraș Placenta accreta o provocare din punct de vedere imagistic și chirurgical
13³⁰ - 14²⁰ Pauză de prânz				
14 ²⁰ 16 ⁴⁰	<i>Chairs: Vlad Tica, Ioana Rotar, Răzvan Ciorte</i>		<i>Chairs: Maria Bari, Gheorghe Cruciat, Iuliana Ceașu</i>	<i>Chairs: Romeo Micu, Mihaela Tîrnovanu, Călina Maier</i>
14 ²⁰ 14 ⁴⁰	Fred Ushakov 10 Week Scan and NIPT: The Future of Fetal Medicine		Maria Bari Malformații fetale rare în cazuistica departamentului de MMF din Sp Cl Filantropia București	Călina Maier Malformație complexă cardiacă într-un caz de deletie 22q11.2 - călătorie în imagini de la diagnostic până la naștere
14 ⁴⁰ 15 ⁰⁰	Simpozion Biessen Pharma, Radu Vlădăreanu Utrogestan - siguranța dublă de neprețuit		Ștefania Tudorache Fetal extremities	Ana Maria Vayna Prematuritatea în sarcina multiplă - predicție și prevenție
15 ⁰⁰ 15 ²⁰	Claudiu Mărginean The management of borderline findings in the ultrasound screening for fetal cardiac anomalies		Gheorghe Cruciat, P. Cotutiu, Andreea Florian, Diana Sechelariu, Maia Chaikh, Roberta Cherecheș Diagnosticul ecografic al polipilor endometriali	Adriana Oltean, Alina Milas, Romeo Micu Rolul ecografiei intrapartum
15 ²⁰ 15 ³⁵	Simpozion MagnaPharm, Ioana Rotar PROfertil inositol - sprijină fertilitatea	15 ²⁰ 15 ⁴⁰	Iuliana Ceașu Obstetrica de zi cu zi — Ecografia în postpartum	Simpozion Theramex, Claudia Mehedințu Sănătatea femeii - o altă abordare a contracepției orale combinate

15 ³⁵ 15 ⁵⁵	<u>Vlad Tica, Dragoș Brezeanu, Ana-Maria Brezeanu</u> Este necesară ecografia vaginală 3D?	15 ⁴⁰ 16 ⁰⁰	<u>Mircea Onofriescu</u> Nișa post operație cezariană și prognosticul reproductiv	<u>Mihaela Tîrnovanu</u> Concordanța dintre evaluarea ecografică a cancerului de col uterin și rezultatul anatomopatologic - serie de cazuri
15 ⁵⁵ 16 ²⁵	<u>Simpozion Uriach, Ioana Rotar</u> Soluții pentru imunitate și tratamentul HPV	16 ⁰⁰ 16 ²⁰	<u>Simpozion Terapia, Radu Vlădăreanu</u> Avortul medicamentos... opțiune eficientă și sigură de întrerupere a unei sarcini	<u>Alexandru Comănescu</u> Eficiența screeningului anomaliilor de față și cord folosind secțiunile standard
16 ²⁵ 16 ⁴⁵	<u>Simpozion Organon, Vlad Tica, Dragoș Brezeanu, Ana-Maria Brezeanu</u> Ultrasonografia în contracepție	16 ²⁰ 16 ⁴⁰	<u>Mihaela Grigore, Roxana Mătasariu, Adina Tanase, Cristian Bucșineanu, Ioana Voloagă, Cristina Hîrțan, Alexandra Catrinescu</u> Imagistic features of degenerated myomas	<u>Elena Mihălceanu, Ana-Maria Vayna, Roxana-Maria Gireada</u> Îmbunătățirea funcției cardiace la hidrotoraxul compresiv după plasarea suntului toraco-amniotic
16⁴⁵ - 17⁰⁰ Pauză de cafea				
17 ⁰⁰ 19 ⁰⁰	<i>Chairs: Daniel Mureșan, Marius Vicea Calomfirescu, Mihaela Steriu</i>	<i>Chairs: Dominic Iliescu, Alina Veduța, Răzvan Stanca</i>		<i>Chairs: Radu Chicea, Răzvan Rădulescu Botica, Elena Mihălceanu</i>
17 ⁰⁰ 17 ²⁰	<u>Cristina Oana Mărginean, Claudiu Mărginean</u> Anomalii reno-urinare – de la făt la nou născut	<u>Alina Veduța</u> Abordarea prenatală a herniei diafragmatice, după studiul TOTAL		<u>Elena Mihălceanu, Mihaela Grigore, Roxana-Maria Gireada, Coralia Ștefănescu</u> Aspecte ecografice caracteristice și remodelarea cardiacă în stenoza aortică fetală - serie de cazuri clinice
17 ²⁰ 17 ⁴⁰	<u>Daniel Mureșan</u> Aportul ecografiei 3D în malformațiile uterine	<u>Răzvan Stanca</u> Creierul fetal normal, o călătorie în imagini		17 ²⁰ 17 ³⁰ <u>Simpozion Perfect Care</u> <u>Radu Vlădăreanu</u> Beneficiile ovulelor cu subgalat de bismut în infecțiile vaginale și leziunile de col uterin

			17 ³⁰ 17 ⁴⁰	Simpozion Medlife <u>Mihaela Steriu,</u> <u>Dumitru Jardan</u> Testul prenatal non- invaziv RUNA, algoritim în screening -ul complex de prim trimestru	
17 ⁴⁰ 17 ⁵⁵	Simpozion MagnaPharm <u>Daniel Mureșan</u> Tardyferon Fol	17 ⁴⁰ 17 ⁵⁰	Simpozion Raiffeisen Bank, <u>Anca Mindroceanu,</u> <u>Oana Popescu</u> Noi servicii bancare digitale pentru medici	17 ⁴⁰ 18 ⁰⁰	<u>Răzvan Rădulescu</u> <u>Botica</u> Cerebral midline anomalies
17 ⁵⁵ 18 ¹⁰	Simpozion Meditrina, <u>Radu Vlădăreanu</u> Up-To-Date în managementul infecțiilor de tract urinar (ITU)	17 ⁵⁰ 18 ²⁰	<u>Dominic Iliescu</u> A fi sau a nu fi... ginecolog. Corelații eco-histeroscopice	18 ⁰⁰ 18 ²⁰	<u>Radu Chicea</u> Comparative analysis between ultrasonography and nuclear magnetic resonance in ovarian cysts
18 ¹⁰ 18 ⁴⁰	<u>Marius Vicea</u> <u>Calomfirescu</u> Actualizarea 2023 a ghidurilor privind examinarea ecografică de screening pentru anomaliile de sarcină în Trimestrul 1, Trimestrul 2 și Trimestrul 3	18 ²⁰ 18 ⁴⁰	<u>Alina Veduta</u> Abordarea sistematică a restricției de creștere fetale	18 ²⁰ 18 ⁴⁰	<u>Gheorghe Iliev,</u> <u>Daniela Scripcaru,</u> <u>Vlad Gorduza,</u> <u>Violeta Martiniuc</u> Malformații conotruncale fetale. Acuratețea diagnosticului prenatal, anomalii asociate și prognostic evolutiv. Experiența unui singur centru de diagnostic prenatal
18 ⁴⁰ 19 ⁰⁰	<u>Mihaela Steriu</u> Ultrasound spectrum of foramen ovale during pregnancy	18 ⁴⁰ 19 ⁰⁰	<u>Răzvan Ciorteș, A.</u> <u>Măluțan, D. Diculescu,</u> <u>Carmen Bucuri, Maria</u> <u>Roman, Cristina</u> <u>Ormindean, I. Nati,</u> <u>Viorela Suci, D. Miha</u> Profilul fetal - prefața unor anomalii fetale complexe	18 ⁴⁰ 19 ⁰⁰	<u>Rahimian Hadi,</u> <u>Turcan Natalia</u> - Results that we expect by merging the specialist in maternal-fetal medicine with artificial intelligence



Sun Wave Pharma
Making Tomorrow Healthier



Reda confortul interior

Femiclar este un dispozitiv medical clasa IIa.
Citiți cu atenție prospectul/ informațiile de pe ambalaj.

SÂMBĂȚĂ, 9 SEPTEMBRIE

	Sala Atena		Sala Viena	Sala Forum
9 ⁰⁰ 10 ⁴⁵	Sesiune Cazuri clinice Chairs: Ștefania Tudorache, Marius Vicea Calomfirescu	9 ⁰⁰ 10 ⁴⁵	Chairs: Doru Diculescu, Andrei Măluțan	Chairs: Carmen Cheleş, Dragoș Popescu
9 ⁰⁰ 10 ⁴⁵	Ștefania Tudorache	9 ⁰⁰ 9 ¹⁵	<u>Ileana Maria Conea</u> , Mihai George Loghin, Tina Bobei, Pleș Liana Severe hemolytic disease of the newborn an unacceptable event in the 21 st century	<u>Shadia Ateia</u> , Carmen Cheleş Fertility ultrasound - what should become a mandatory concept
	Ioana Rotar			
	Tunde Kovacs			
	Liana Pleș			
	Mona Zvânca	9 ¹⁵ 9 ³⁰	<u>Doru Diculescu</u> , Dan Mihu, Razvan Ciorte, Carmen Bucuri, Andrei Măluțan, Ciprian Porumb, Renata Nicula, Ionel Nati, Cristina Ormindean, Marina Ducea- Simon, Cristian Iuhas Factori predictivi ultrasonografici ai morții fetale intrauterine	<u>Fernanda-Ecaterina Augustin</u> , Liana Pleș, Cristina Moisei Case report: twin- reversed arterial perfusion sequence (TRAP)
	Alina Veduța			
	Anca Panaitescu			
	Ioana Dumitrașcu Biriș			
	Daniel Mureșan	9 ³⁰ 9 ⁴⁵	<u>Andrei Măluțan</u> , I. D. Nati, R. Ciorte, D. Diculescu, C. Bucuri, M. Rada, C. Ormindean, D. Mihu Endometriosis Recurrence - is ultrasound the solution?	<u>Brândușa Cimpoca</u> , Ana Maria Vayna Sarcina gemelară cu deces unic intrauterin
	Claudiu Mărginean			
	Dominic Iliescu			
	Dragoș Nemescu	9 ⁴⁵ 10 ⁰⁰	<u>Georgiana Nemeti</u> , Gheorghe Cruciat, Mihai Surcel, Iulian Goidescu, Andreia Preda, Ioana Rotar, Daniel Mureșan Advocating for one-step hysteroscopy	<u>Dragoș Popescu</u> , Radu Chicea, Ioana Gherman, Răzvan Stănescu Bilateral fetal cystic ovarian pathology - case study
	Bogdan Mureșan			
	Adrian Rațiu			
	Dan Dumitrașcu			
	Tudor Iacovache	10 ⁰⁰ 10 ¹⁵	<u>Cristina Vasiliu</u> , Lorena Cojocaru, Mircea Ichim, Simona Elena Albu Aspecte ecografice în patologia endometrială	<u>Edvin Vaso</u> Uterine malformations - the potential cause of acute abdomen? Clinical case presentation
	Andrei Nanu			

	Marius Vicea Calomfirescu	10 ¹⁵ 10 ³⁰	Simpozion MagnaPharm, Răzvan Ciorte Dermatomicozele inghinale și genitale, posibil factor causal al infecțiilor micotice genitale recidivante?	Iuliana Alina Enache, Ș. Ciobanu, Elena Iuliana Anamaria Berbecaru, Catalina Ramescu, Andreea Vochin, Ionut- Daniel Baluta Anca- Maria Istrate-Ofiteru, Rodica Nagy, Maria Cristina Comanescu, Ileana Drocaș, GL Zorilă, DG Iliescu, Roxana Cristina Drăgușin Management of placenta accreta spectrum: New challenge
		10 ³⁰ 10 ⁴⁵		

10⁴⁵ - 11⁰⁰ Pauză de cafea

11 ⁰⁰ 13 ³⁰	Sesiune Cazuri clinice Chairs: Ștefania Tudorache Marius Vicea Calomfirescu	11 ⁰⁰ 12 ¹⁵	<i>Chairs: Costin Anastasiu</i>	<i>Chairs: Dan Boitor-Borza</i>
11 ⁰⁰ 13 ³⁰	Ștefania Tudorache	11 ⁰⁰ 11 ¹⁵	Dragoș Popescu, Radu Chicea, Ioana Gherman, Răzvan Stănescu Fetal tumors detectable by ultrasound in the first trimester of pregnancy	Artur Focșa Disuria – o provocare ecografică
	Ioana Rotar Tunde Kovacs Liana Pleș Mona Zvânca Alina Veduța Anca Panaitescu Ioana Dumitrașcu Biriș	11 ¹⁵ 11 ³⁰	Ștefan Ciobanu, Iuliana Alina Enache, LM Dîră, Elena-Iuliana-Anamaria Berbecaru, Cătălina Rănescu, Andreea Vochin, Ionut-Daniel Baluta, Anca- Maria Istrate-Ofiteru, Rodica Nagy, Maria Cristina Comănescu, Ileana Drocaș, GL Zorilă, DG Iliescu, Roxana Cristina Drăgușin	Dan Boitor-Borza, Ioana Rotar, Daniel Mureșan An unusual ultrasound image within the myometrium: what should we do?

Daniel Mureșan		Cesarean scar pregnancy: still a therapeutic dilemma	
Claudiu Mărginean	11 ³⁰ 11 ⁴⁵	<u>Adriana Oltean, Alina Milas, Romeo Micu</u> Managementul tumorilor ovariene în sarcină - prezentare de caz	<u>Iulia Berbecaru</u> Uterine fibroids associated with pregnancy. Is miomectomy during pregnancy a feasible method?
Dominic Iliescu			
Dragoș Nemescu			
Bogdan Mureșan	11 ⁴⁵ 12 ⁰⁰	<u>Costin Anastasiu</u> Capcane în diagnosticul ultrasonografic al fibromului uterin	<u>Ciprian Ilea, Irina Stoian</u> Uterine tumor associated with malformative pathology: a challenge of imaging diagnosis
Adrian Rațiu			
Dan Dumitrașcu			
Tudor Iacovache	12 ⁰⁰ 12 ¹⁵		<u>Artur Focșă</u> Chisturi ginecologice și nu numai
Andrei Nanu			
Marius Vicea			
Calomfirescu			

13³⁰ Închiderea congresului

SESIUNE E-POSTERE

Comisie: Prof. Dr. Liana Pleş | Conf. Dr. Ioana Rotar

P1. ADNEXAL MASSES IN PREGNANCY, Iuliana Alina Enache, Ș. Ciobanu, Elena Iuliana Anamaria Berbecaru, Cătălina Ramescu, Andreea Vochin, Ionuț-Daniel Băluța, Anca-Maria Istrate-Ofițeru, Rodica Nagy, Maria Cristina Comănescu, Ileana Drocaș, G.L. Zorilă, D.G. Iliescu, Roxana Cristina Drăgușin

P2. CASE REPORT - OMPHALOCELE AND MICROPENIS, Cătălina Iovoaica-Ramescu, Iuliana Alina Enache, Ș. Ciobanu, Elena Iuliana Anamaria Berbecaru, Andreea Vochin, Ionuț-Daniel Băluța, Anca-Maria Istrate-Ofițeru, Rodica Nagy, Maria Cristina Comănescu, Ileana Drocaș, G.L. Zorilă, D.G. Iliescu, Roxana Cristina Drăgușin

P3. FETAL ATRIAL SEPTAL ANEURYSM: FOLLOW-UP FROM SECOND TO THIRD TRIMESTER, Cristina Elena Mandici, Roxana-Daniela Matasariu, Mihaela Grigore, Răzvan Socolov, Roxana Gireadă

P4. THE IMPACT OF SYMPTOMATIC PELVIC ORGAN PROLAPSE IN WOMEN'S BEHAVIOUR: A QUALITATIVE STUDY, Diana Liliana Badiu *, Roxana Penciu, Silvia Onuc, Dan Cozmei, Liliana Steriu, Corina Nour, Costin Niculescu, Vlad Tica

P5. CHOROID PLEXUS CYSTS-TRANSIENT ELEMENT OR A PREDICTOR FACTOR? Georgiana Maria Faghiura, R. Ciorte, A. Măluțan, Maria Roman, Carmen Bucuri, Cristina Ormindean, I. Nati, D. Mihi

P6. IS THE LENGHT OF FETAL LONG BONES IMPORTANT? R. Ciorte, D. Mihi, A. Măluțan, Carmen Bucuri, Maria Roman, Cristina Ormindean, A. Haprean

P7. RECCURENT ISOLATED FETAL PERICARDIAL EFFUSION, George-Lucian Zorilă, Elena-Iuliana-Anamaria Berbecaru, Anca-Maria Istrate-Ofițeru, Alina-Iuliana Enache, Ileana Drocaș, Cristina-Maria Comănescu, Ștefan Ciobanu, Rodica-Daniela Nagy, Roxana-Cristina Drăgușin, Dominic-Gabriel Iliescu

P8. CASE REPORT: CERVICAL ECTOPIC PREGNANCY, Ileana-Maria Conea, Romina-Marina Sima, Liana Pleș, Fernanda-Ecaterina Augustin

P9. MAMMOGRAM AND ULTRASONOGRAPHY - TEAMWORK IN BREAST CANCER DIAGNOSIS, Mircea Octavian Poenaru, Delia-Maria Bogheanu, Mihaela Amza, Liana Pleș

P10. VANISHING GASTROSCHISIS OR PHYSIOLOGICAL HERNIA- CHALLENGES OF AN EARLY DIAGNOSIS, Mircea Octavian Poenaru, Delia-Maria Bogheanu, Tina Ioana Bobei, Liana Pleș

P11. CONJOINED TWINS – THORACOPAGUS. SHARING THE SAME HEART, R. Ciorte, D. Mihi, A. Măluțan, Carmen Bucuri, Maria Roman, V. Ormindean, Cristina Ormindean

P12. CERVICAL INCOMPETENCE – ULTRASOUND PREDICTION, Carla Sabău, Răzvan Ciorte, Andrei Măluțan, Carmen Bucuri, Cristina Ormindean, Dan Mihi

P13. ACUTE PANCREATITIS DURING PREGNANCY, Ș. Ciobanu, Iuliana Alina Enache, L.M. Dîră, Elena-Iuliana-Anamaria Berbecaru, Cătălina Rănescu, Andreea Vochin, Ionuț-Daniel Baluta, Anca-Maria Istrate-Ofițeru, Rodica Nagy, Maria Cristina Comănescu, Ileana Drocaș, G.L. Zorilă, D.G. Iliescu, Roxana Cristina Drăgușin

P14. CRANIORACHISCHYSIS TOTALIS AND OMPHALOCELE – A RARE APPEARANCE OF A COMMON GENETIC DISORDER, Andreea Ruxandra Albu, Oana Mihaela Teodor, Mihai Dumitrașcu, Monica Mihaela Cîrstoiu

P15. PLACENTA ACCRETA SPECTRUM – FROM FIRST TRIMESTER DIAGNOSIS OF CESARIAN SCAR PREGNANCY TOWARDS EMERGENCY HYSTERECTOMY – OUR EXPERIENCE, Andreea Ruxandra Albu, Delia Maria Grădinaru, Oana Mihaela Teodor, Sorin Vasilescu, Mirela Moarcas, Mihai Dumitrașcu, Monica Mihaela Cîrstoiu

P16. A RARE CASE OF PLACENTA PERCRETA AND UTERINE RUPTURE – “WINTER IS COMING”, Mihaela Amza, Mihai-George Loghin, Ionuț-Didel Vâlcea, Romina-Marina Sima, Liana Pleș

P17. HIDROPSUL NONIMUN IN SARCINĂ CAUZE MULTIFACTORIALE, A.E. Tanase, G.V. Tanase, M. Onofriescu

P18. SCREENINGUL MICROBIOMULUI VAGINAL IN TRIMESTRU 3 DE SARCINĂ, Adina Elena Tănase, Denisa Zelinschi, Gabriel Valentin Tănase

P19. TRATAMENTUL ANTIARITMIC LA PACIENTELE CU SARCINI CU PATOLOGIE CARDIACĂ ASOCIATĂ, A.E. Tănase, M. Onofriescu, M.M. Petica, D. Hutanu, D. Popescu, T. Armeanu, A.I. Tanasa, Toma Bogdan, G.V. Tănase

P20. PREGNANCY ASSOCIATED WITH UTERINE DEHISCENCE, Anca-Maria Istrate-Ofițeru, George-Lucian Zorilă, Elena-Iuliana-Anamaria Berbecaru, Alina-Iuliana Enache, Ileana Drocaș, Cristina-Maria Comănescu, Ștefan Ciobanu, Cătălina Iovoaica-Rănescu, Andreea Vochin, Rodica-Daniela Nagy, Roxana-Cristina Drăgușin, Dominic-Gabriel Iliescu

P21. FETAL LOWER URINARY TRACT OBSTRUCTION – CASE REPORT, Valentina-Alexandra Tudor, Ciprian Pop-Began

P22. THE ROLE OF SONOGRAPHIC ELASTOGRAPHY IN POSTMENOPAUSAL BLEEDING, Ioana-Alexandra Stoia, Răzvan Ciorte, Andrei Măluțan, Cristian Iuhas, Carmen Elena Bucuri, Maria Patricia Rada, Marina Duda-Simon, Ionel Naț, Dan Mihu



GE HealthCare



MEDIST
Imaging

Screening The Future

Voluson Experience

Hands On

8.09.2023

9.09.2023

Sala Ambassador

Voluson Expert
You Set The Limits

22

Copyright © 2023 RS



Workshop

The Samsung Medical

Conceptul evenimentelor **The Samsung Experience** își propune să aducă un plus valoare tuturor participanților, fiind o modalitate inovativă de a descoperi cele mai noi tehnologii din domeniul ultrasonografiei.

În cadrul celui de-Al 11-lea **Congres al Societății Române de Ultrasonografie în Obstetrică și Ginecologie**, participanții au ocazia să lucreze în mod direct pe ultilemele lansări ale companiei Samsung, în domeniul ultrasonografiei.



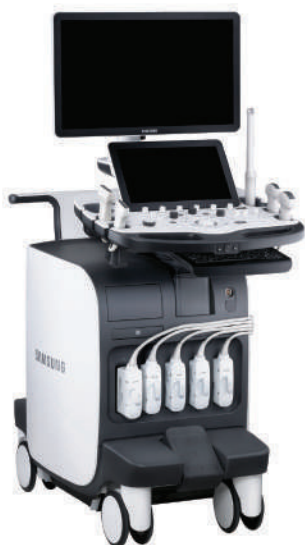

Sesiunile de hands-on vor avea loc:

Vineri, 08 septembrie 2023, Sala Privee – workshop susținut de Prof. Dr. Daniel Mureșan.

Sâmbătă, 10 septembrie 2023, Sala Privee – workshop susținut de Conf. Ioana Rotar.

FOAIER PARTER

Legendă:

- 1. VIFOR PHARMA
- 2. ALFASIGMA
- 3. SUNWAVE PHARMA
- 4. MEDIST
- 5. THERMOFISHER
- 6. GEDEON RICHTER
- 7. SAMSUNG
- 8. MEDPFARM SHOP
- 9. LIAMED
- 10. EUROLIBRIS
- 11. SANADOR
- 12. EDITURA MEDICALA

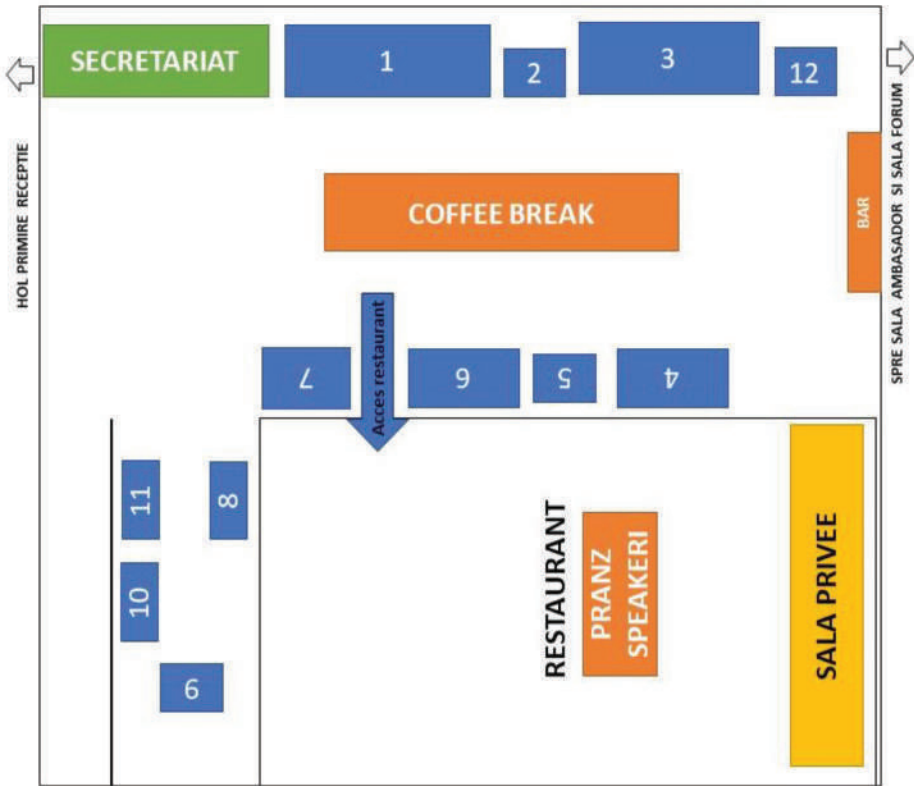

FOAIER MEZANIN

Legendă:

- 1. BT
- 2. NEXT STEP
- 3. THERAMEX
- 4. BAYER
- 5. VEDRA
- 6. EROND
- 7. VITAL LOGISTIC
- 8. CYTOGENOMIC
- 9. DUXMD
- 10. ZENTIVA
- 11. MEDFUSION
- 12. FITTERMAN
- 13. PERFECTCARE
- 14. PROCARDIA
- 15. ULTRASONIC
- 16. ALKALOID
- 17. MLD
- 18. ADEXILIS
- 19. EWOPHARMA
- 20. MEDITRINA
- 21. PRIOR
- 22. BIONORICA
- 23. BIESSEN
- 24. PRISUM
- 25. BIOTECHNICS IMPLANT
- 26. RAIFFEISEN





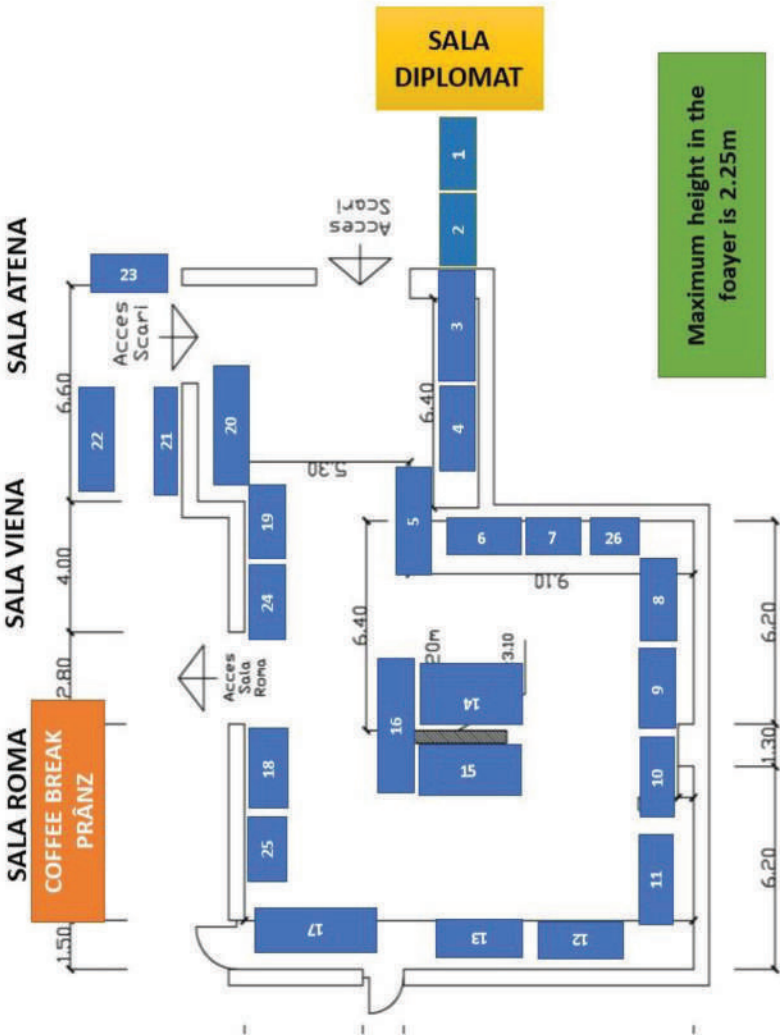

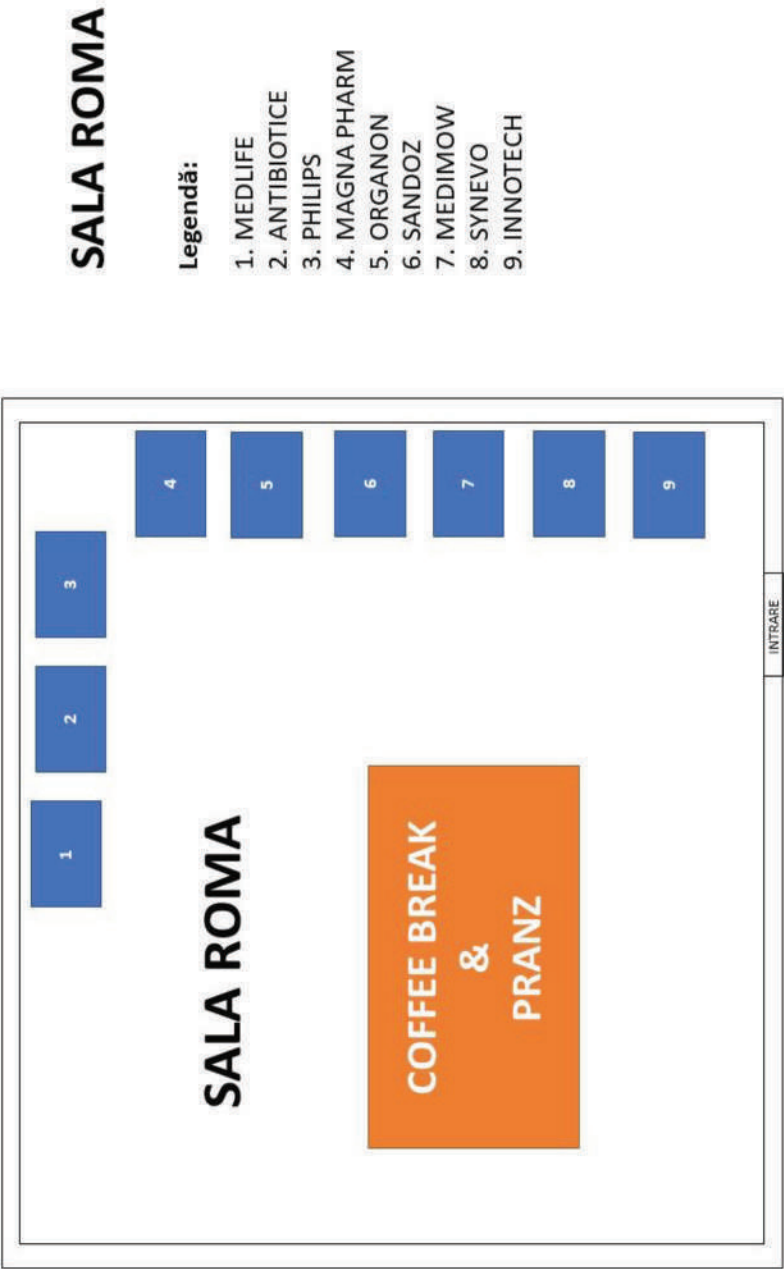

NOTE:

This image shows a full page of blank white paper with horizontal ruling lines. The lines are evenly spaced and run across the width of the page, providing a template for writing or drawing. There are no margins, text, or other markings on the paper.

This image shows a full page of blank handwriting practice paper. It features 20 evenly spaced horizontal black lines across the entire page, providing a guide for letter height and placement. The lines are uniform in thickness and extend from the left edge to the right edge of the page. There are no margins, text, or other markings present.